

**حالات علاجية مصورة  
في غرس الأسنان والتجميل**



## حالة تركيب ثابت لقم أدرد بدون أسنان لمريض مسن مع التحميل الفوري للغرسات ومراعاة الأسلوب الجراحي البسيط

صورة أمامية تبين قم أدرد تماما (خال  
من الأسنان) لشخص يبلغ من العمر ٨٥ سنة



صورة الغرسات المثبتة بالظك، الدعامات التي  
تم تركيبها وتثبيتها فوق الغرسات والتي  
بدورها سوف تحمل التركيبة البورسلين .



صورة أمامية نهائية بعد اكتمال العلاج توضح  
التركيبة البورسلين العلوية والسفلية وقد تم  
تعويض المريض بالكامل بأسنان ثابتة ذات  
شكل ولون تضاهي الأسنان الطبيعية



## حالة بناء كامل وغرسات بالفك العلوى والسفلى وتجميل فورى فى فترة ٦ أيام

صورة امامية قبل بدء العلاج لمريض يعانى  
من التهاب وانحسار اللثة بالأسنان السفلية  
كذلك من بعض الحشوات التى لم تتم بصورة  
جيدة وايضا التركيبات الصناعية على  
الأسنان الرديئة .



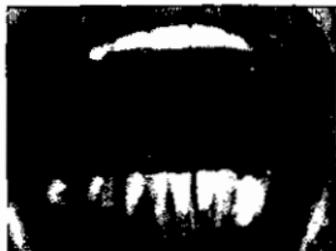

صورة امامية اثناء خطة العلاج توضح  
تحضير الأسنان الطبيعية لاستقبال  
التركيبات البورسلين وكذلك توضح تثبيت  
الغرسات بالفكين العلوى والسفلى وتحضير  
الدعامات الخاصة بها .



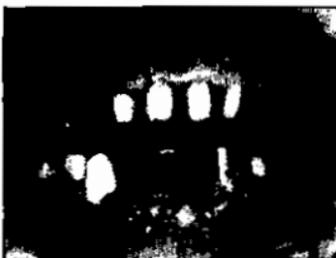

صورة إشعاعية رقمية توضح مدى انغماس  
وتكامل الغرسات وعظام الفك وايضا تبين  
توازيها بعضها البعض .



صورة امامية بعد انتهاء العلاج



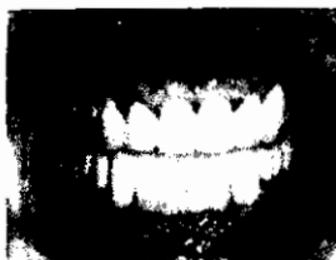

## حالة تجميل علوى للأسنان الأمامية بالفرس واستعمال التركيبات المؤقتة

صورة أمامية قبل العلاج لضم سيدة تبين الانحسار اللثوى وتعري جذور الأسنان الأمامية العلوية والسفلية وكذلك وجود تسوس في الأسنان الأمامية وخلو بعض الأماكن بالفم من الأسنان .



خلع الأسنان الأمامية وتثبيت الفرسات في مكان الخلع مع تحضير الأسنان الطبيعية المجاورة .



تثبيت الدعائم الخاصة على الفرسات استعدادا لأخذ المقاسات النهائية وتصنيع تركيبه البورسلين .



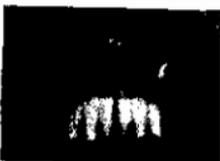

صورة أمامية للتركيب المؤقتة من مادة الأكريل.



صورة بانورامية إشعاعية توضح شكل الفرسات وقد بانث متوازية وكاملة التثبيت داخل عظام الفك .



## حالة غرس سفلى بالكامل وعلوى لمريض مسن وتحميل مبكر

صورة أمامية قبل بدء العلاج لضم شخص يعانى من اعوجاج شديد وعدم انتظام الأسنان مع انحسار اللثة والتهابها المزمن مما أدى إلى تآكل عظام الفك المدعمة لهذه الأسنان وكذلك الإهمال الشديد أدى إلى اصطباغ الأسنان باللون الأصفر وتسوس الأسطح الخارجية



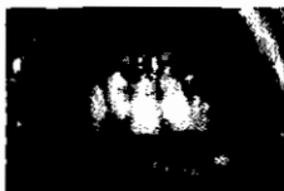

صورة إشعاعية بانورامية للفم قبل العلاج ويبدو مدى تآكل عظام الفك



صورة لضم المريض بعد عملية خلع الأسنان الأمامية العلوية وتثبيت غرسات الأسنان مكان الخلع مباشرة



صورة أمامية للتركيب الصناعية المصنوعة من البورسلين



صورة إشعاعية بانورامية توضح إتمام مراحل العلاج



## غرس جزئى لتعويض فقد المريض الأسنان العلوية الحالة قد تصلح لتركيب جسور ثابتة أو غرس

صورة امامية قبل بدء العلاج لضم سيدة تريد تركيب  
أسنان مكان المنطقة الخالية على جانبى الفك العلوى



وضع المرشد الجراحى والبدء فى عمل الثقوب الأولية  
لعملية الغرس



عملية وضع وتثبيت الغرسة فى المكان المحضر لذلك



بعد تثبيت الغرسات بالكامل إلى مستوى العظم والاطمئنان  
على توازيها ثم وضع غطاء الالتئام على رؤوس الغرسات



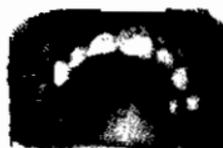

## تجميل شامل للأسنان الأمامية لحالة تشوه كامل

بعد العلاج



قبل العلاج



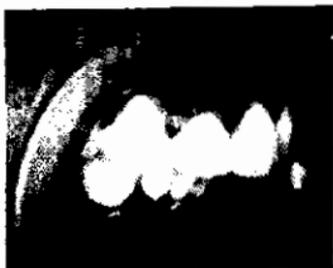

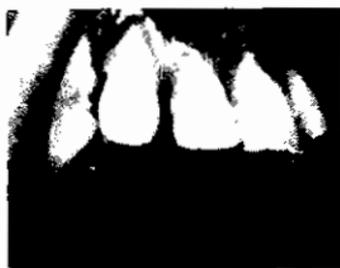

تجميل شامل للأسنان الأمامية لحالة تشوه كامل

بعد العلاج



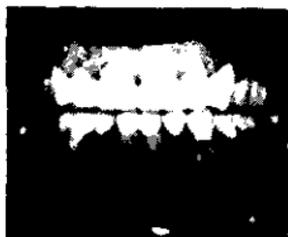

قبل العلاج

